ปริศนาคลินิก (Photo Quiz) ปีที่ 11 ฉบับที่ 1 (มกราคม - มิถุนายน 2559)

หญิงไทยคู่อายุ 30 ปี มาด้วยหนังตาข้างซ้ายตกมา 6 เดือน อาการหนังตาตกเป็นไม่เท่ากันทั้งวัน เป็นมากขึ้นในช่วงเวลาเย็น ไม่มีอาการเห็นภาพซ้อน กลืนลำบาก หายใจลำบาก เสียงแหบ หรือแขนขาอ่อนแรง การทดสอบโดยวางถุงน้ำแข็งบนหนังตาข้างซ้ายเป็นเวลา 2 นาที พบดังรูป



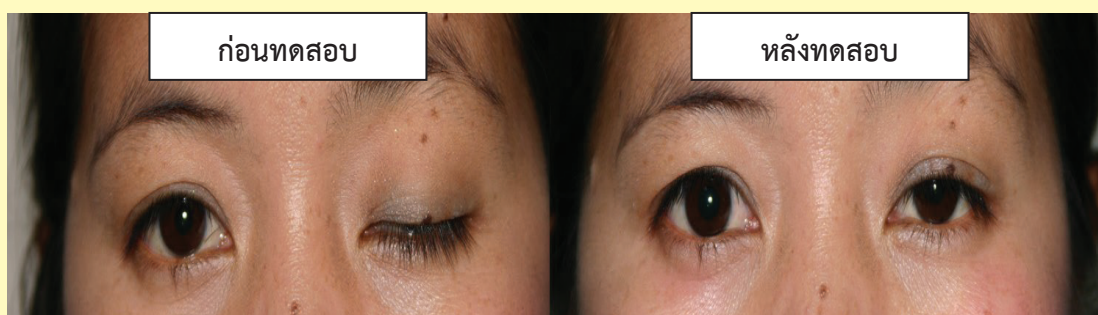

Questions:

1. What are positive findings?
2. What is the mechanism of this diagnostic test?
3. What is the most likely diagnosis?

เฉลยปริศนาคลินิก (Photo quiz) ปีที่ 10 ฉบับที่ 2 (กรกฎาคม - ธันวาคม 2558)



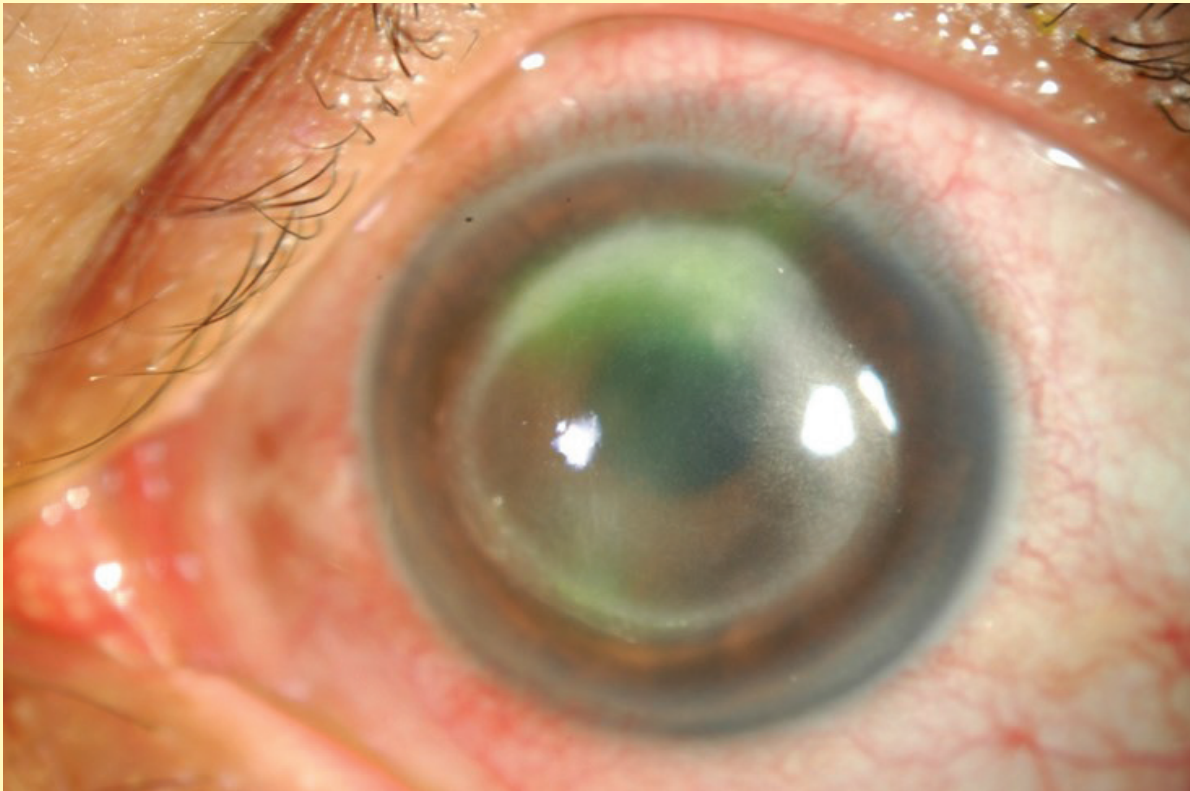

1. จงให้ Differential Diagnosis

คำตอบ

1. Acanthamoeba Corneal Ulcer
2. Fungal Corneal Ulcer
3. Pseudomonas Corneal Ulcer